































































































# مختبر الرحمة للتحاليل الطبية

دير عطية - الشارع العام - جانب المستوصف

هاتف 7837644 موبايل 0937279346

التاريخ: 2021/06/10 الرقم: 12

م: السيد خالد يحيى التجار

## Seminal Fluid

### SEMEN ANALYSIS السائل المنوي

#### MACROSCOPIC EXAMINATION الفحص العياني

الحموضة PH 8	اللزوجة Viscosity Normal	الحجم Volume 5 ml	اللون Colour Milky
--------------------	--------------------------------	-------------------------	--------------------------

#### MICROSCOPIC EXAMINATION الفحص المجهرى

الأشكال الشاذة Abnormal Forms 20 %	الأشكال الطبيعية Normal Forms 80 %	التعداد Sperm Count 79 000 000 /ml
طلائع النطاف Spermatogenic Cells 2-3 /HPF	الكريات الحمر Erythrocytes 0-1 /HPF	الكريات البيض Leucocytes 2-3 /HPF
الحركة مباشرة Direct Motility	الحركة بعد ساعة Motility After 1 hr	الحركة بعد ساعتين Motility After 2 hr
Very Active 60 %	55 %	50 %
Active 25 %	20 %	15 %
Inactive 15 %	25 %	35 %

Dr. Lena M . Alshaib

برنلمج الوافي

مع أطيب التمنيات بالشفاء العاجل









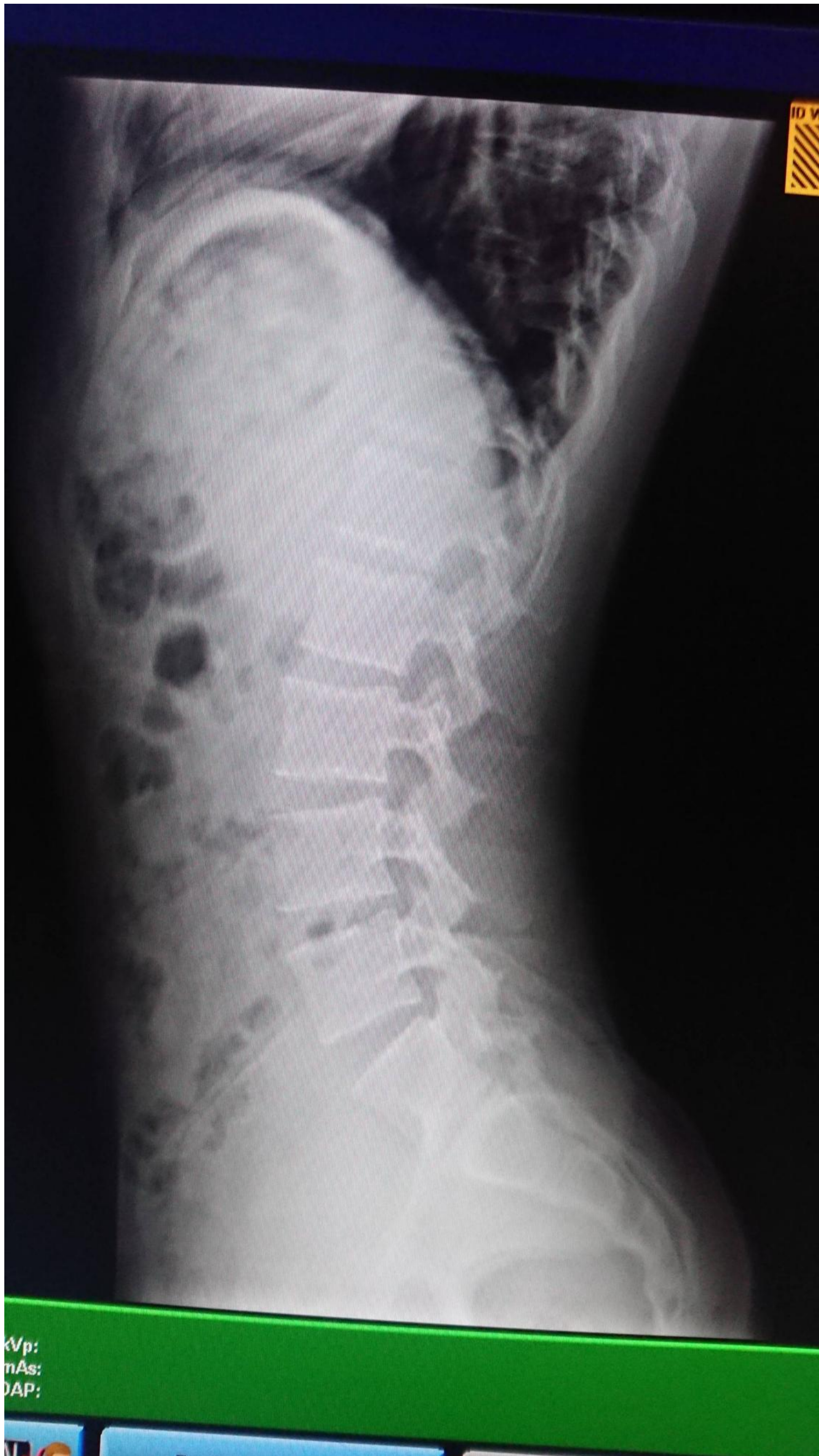

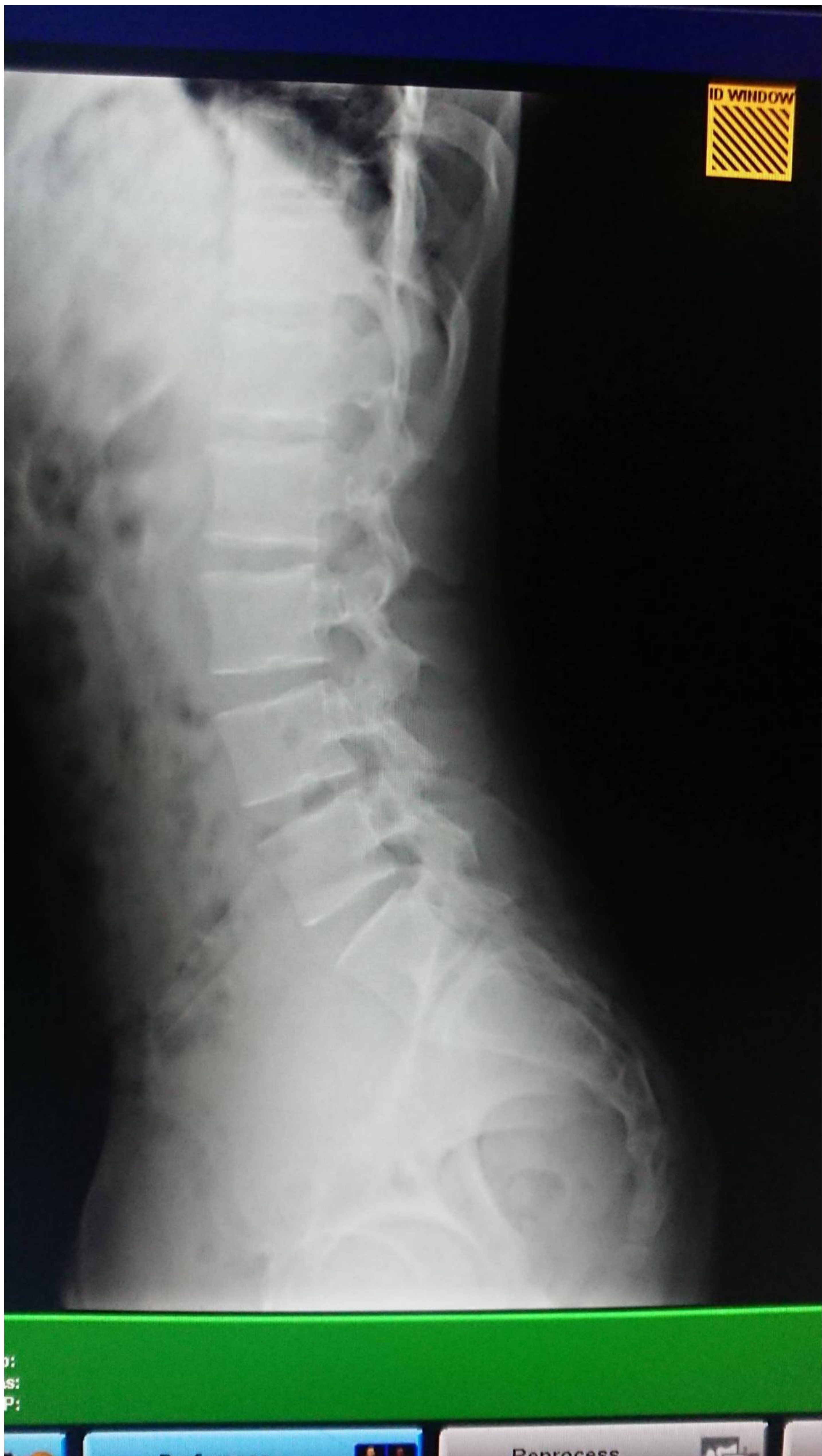

# مخبر دير عطية للتحاليل الطبية

الدكتور علاء أحمد الريش

دكتور في الطب البشري - اخصائي في التشخيص المخبري

دير عطية - ساحة المنقطة - هاتف: 0992870414- 7833900

الاسم: السيد خالد يحيى التجار      الدكتور علي التجار      التاريخ: 2021/01/02      الرقم: 9

## BIOCHEMISTRY

Bilirubin (Tot.)	1.2	0 - 1	mg/dl
Direct	0.12	0 - 0.25	mg/dl
Indirect	1.08	0 - 0.75	mg/dl

## URINALYSIS تحليل البول

### URINALYSIS تحليل البول

اللون Color	Deep Yellow	الغلوكوز Glucose	Neg	موت اليوروبيلين Urobilinogen	Normal
المظهر Appearance	Turbid	البروتين Protein	Neg	البيروبين Bilirubin	Neg
الثقل النوعي Specific Gravity	1.030	المعدلات Hemoglobin	+++	النيتريت Nitrite	Neg
الحموضة pH	5			الكيتون Ketone	Neg

### Microscopic Examination الفحص المجهرى

الكريات البيض Leucocytes	15 - 18 /field	الحبيبات الكسوية Ca. Oxalate	( - )	Bacteria	( + )
الكريات الحمراء Erythrocytes	190 - 240 /field	اليورات Urate	( - )		
الخلايا الطحالية Epithelial Cells	5 - 7 /field	اليوريك اسيد Uric Acid	( - )		
الاسطوانات Cylinders	0 /field	الفوسفات Phosphate	( - )		

Dr. Alaa Alreesh











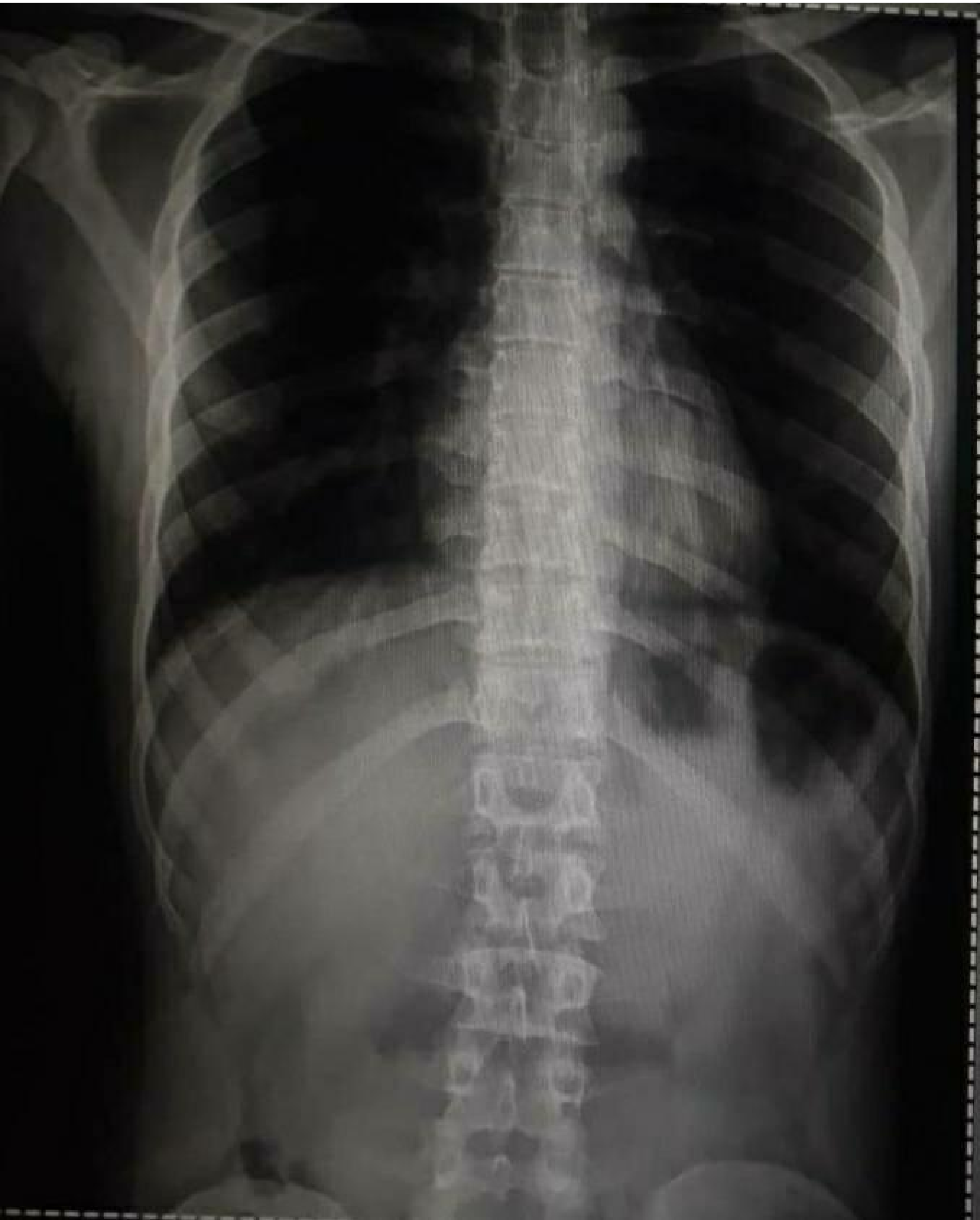

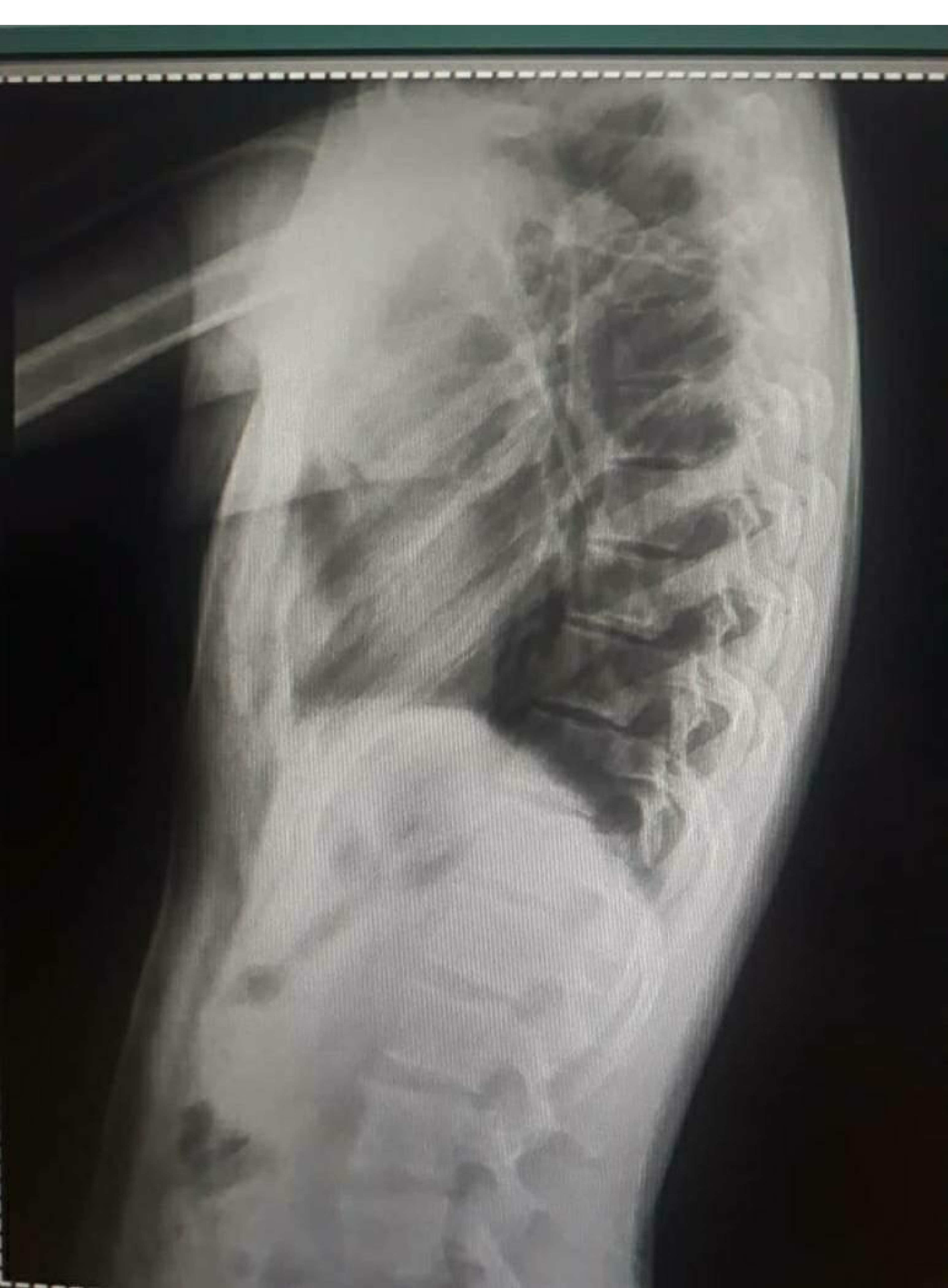

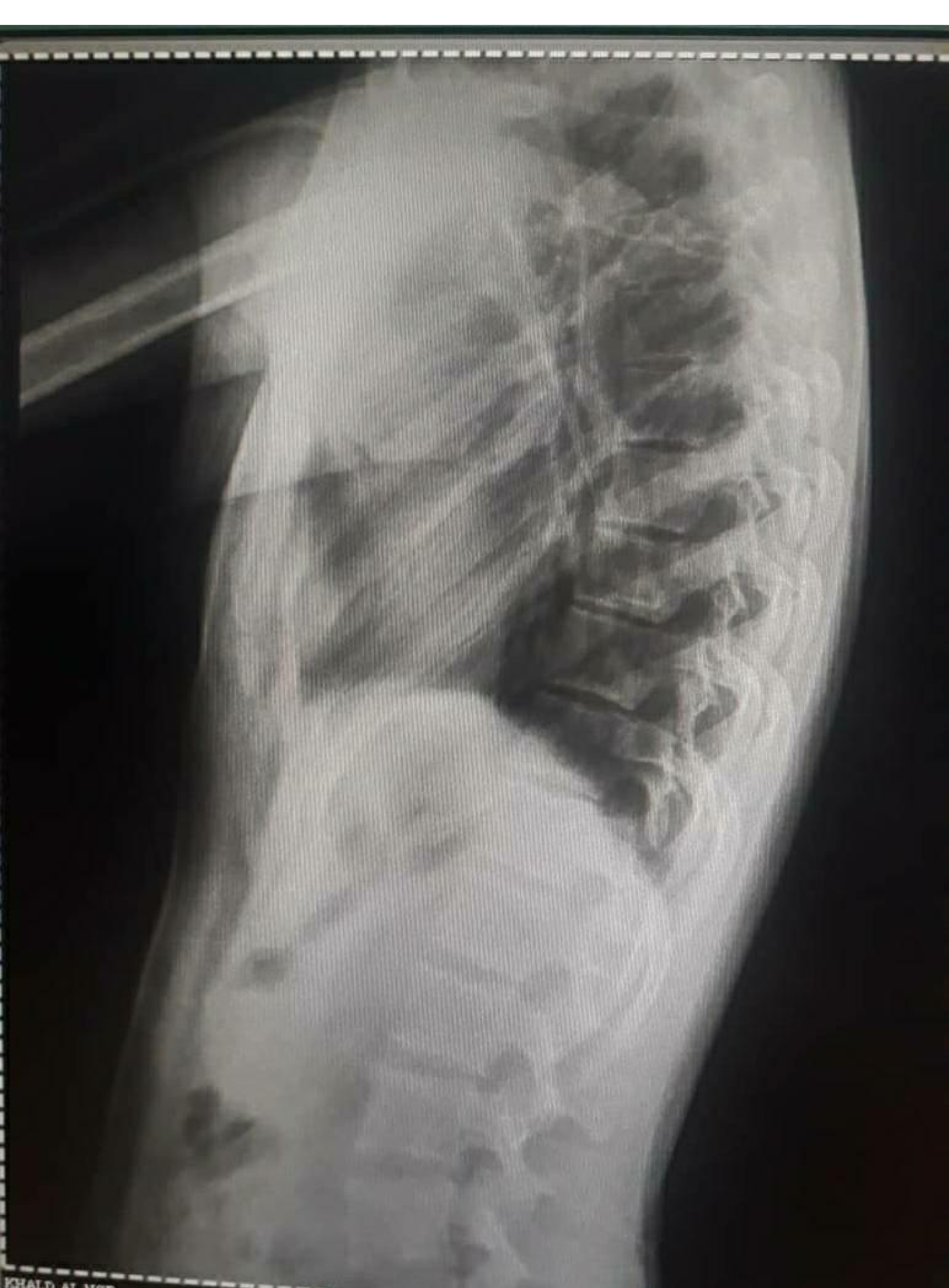

KHALD AL MCB







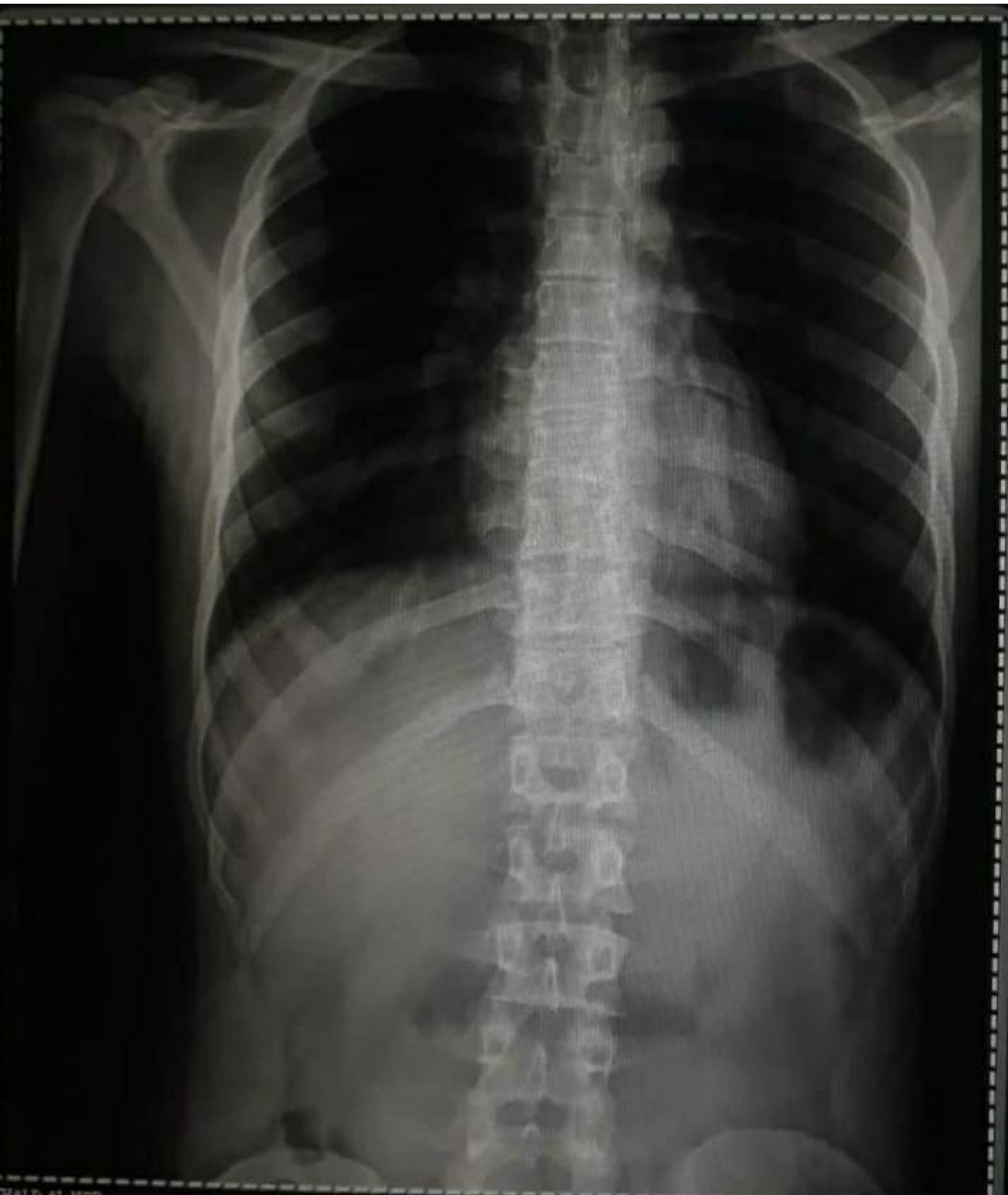

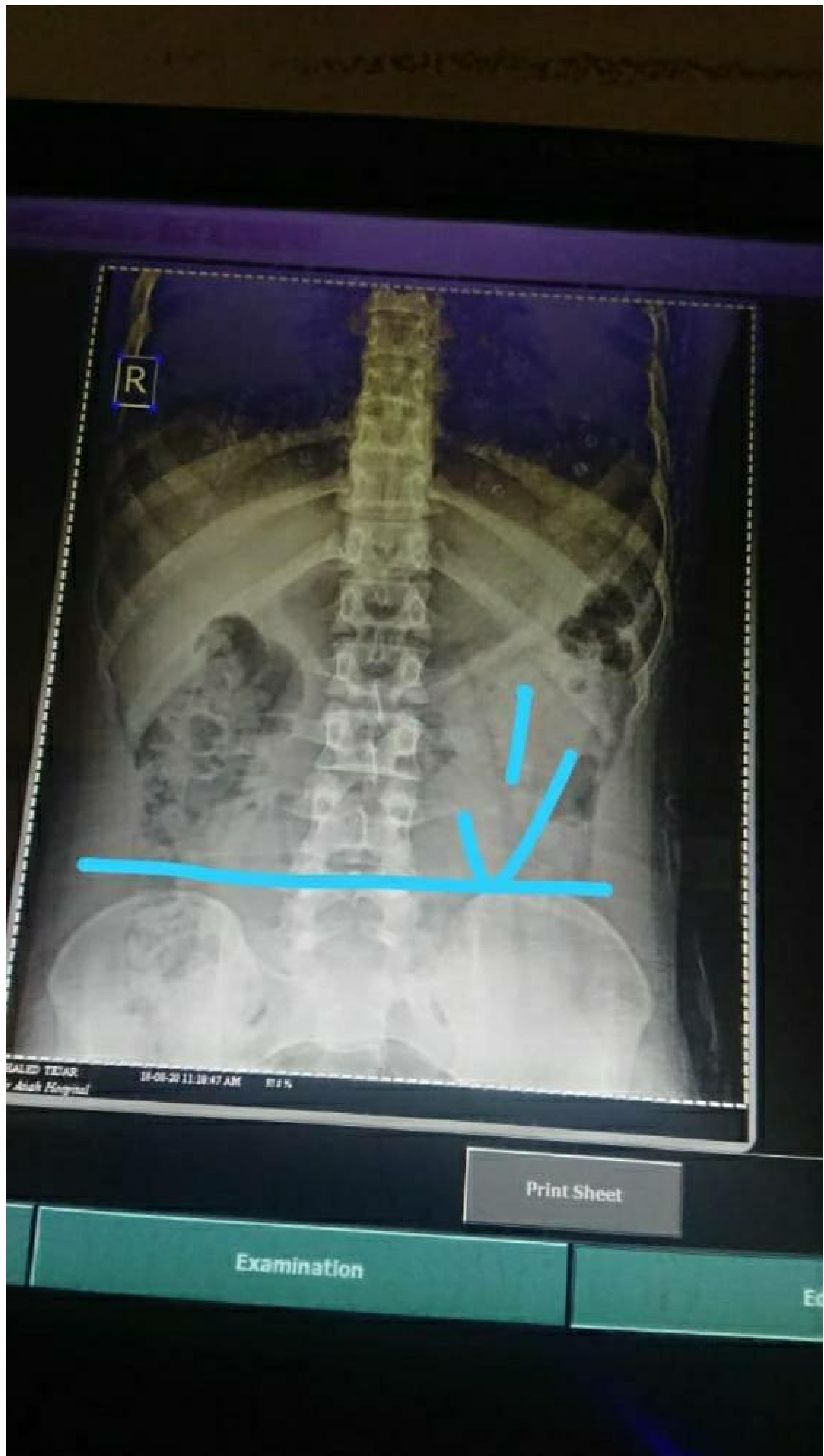

*Dr. HAZEM ISMAIL*

*DATE : 5-7-2021*

*P. NAME : Mr. KHALED ALTUJAR*

*MRI OF THE CERVICAL SPINE .*

*CLINICAL DATA : Right cervical radiculopathy .*

*TECHNICAL DATA :*

*1)T1W1 and T2 turbo spin echo sagittal .*

*2)T2 spin echo axial .*

*Note : Sagittal images are printed from right to left .*

*FINDINGS :*

*C2-3 to D3-4 levels are unremarkable.*

*The cervical and upper dorsal spinal cord appears within normal limits in shape, size and signal intensity .*

*IMPRESSION :*

*Unremarkable lumbar spine study .*

*Dr. MAZEN DUGHLY*





# مخبر دير عطية للتحاليل الطبية

الدكتور علاء أحمد الريش

تور في الطب البشري - إحصائي في التشخيص المخبري

عطية - ساحة الشقطي - هاتف: 0992870414- 7833900

السيد خالد يحيى التجار : الدكتور علي التجار التاريخ: 2020/11/23 الرقم: 20

## HEMATOLOGY - COAGULATION

Leucocytes	البيض	5.5	/mm <sup>3</sup>	4500 - 10200	القيم المطلقة
Neutrophils	العدلات	52	%	Adult: 40-65 Child: 30-50	2.86 /mm <sup>3</sup>
Lymphocytes	اللمفاويات	43	%	Adult: 25-40 Child: 30-60	2.37 /mm <sup>3</sup>
Monocytes	الوحيدات	4	%	2 - 8	0.22 /mm <sup>3</sup>
Eosinophils	الحمضات	1	%	0 - 4	0.06 /mm <sup>3</sup>
Basophils	الأسسات	0	%	0 - 1	0.00 /mm <sup>3</sup>
Erythrocytes	الاحمر	5.30	x10 <sup>6</sup> /mm <sup>3</sup>	Men: 4.5 - 6.5 Women: 4 - 5.4	x10 <sup>6</sup> /mm <sup>3</sup>
Hemoglobin	الخصاب	13.10	g/dl	Men: 13 - 18 Women: 12 - 16	g/dl
Hematocrite	الرسابة	41.00	%	Men: 40 - 54 Women: 35 - 47	%
MCHC		32.0		32 - 36	%
MCV		77.4		78 - 94	fl
MCH		24.7		27 - 31	pg
Platelets		251		150 - 450	x10 <sup>3</sup> /mm <sup>3</sup>
ESR	سرعة التثفل	( 1hr ) 4	mm	( 2hr ) 7	mm

Dr. Alaa Alrees